

Pericarditis purulenta sobre un derrame pericárdico posinfarto: de la sospecha de síndrome de Dressler a la confirmación microbiológica

Dr. Valverde Solís Edgar Alexis¹, Dra. Enríquez Sosa Jaqueline² · Hospital General Regional No. 1, IMSS, Chihuahua, México

XXII Congreso Nacional de Cardiología
ANCAM 2026 · Mérida, Yucatán

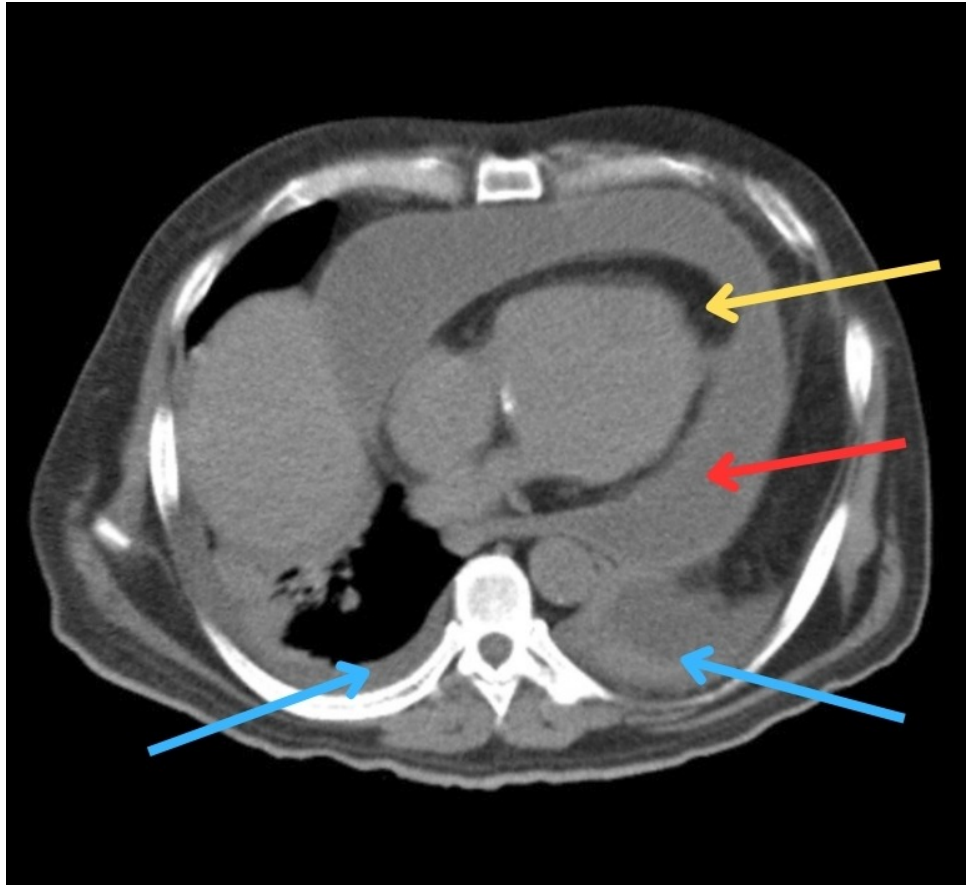

Figura S1. TAC de tórax simple, corte axial a nivel cardiaco (día 15): derrame pleuropericárdico y pericarditis. **Flecha amarilla:** colección líquida hipodensa (derrame pericárdico) de 3.1 cm de espesor. **Flecha roja:** engrosamiento difuso de las hojas pericárdicas (pericarditis). **Flecha azul:** derrame pleural bilateral.

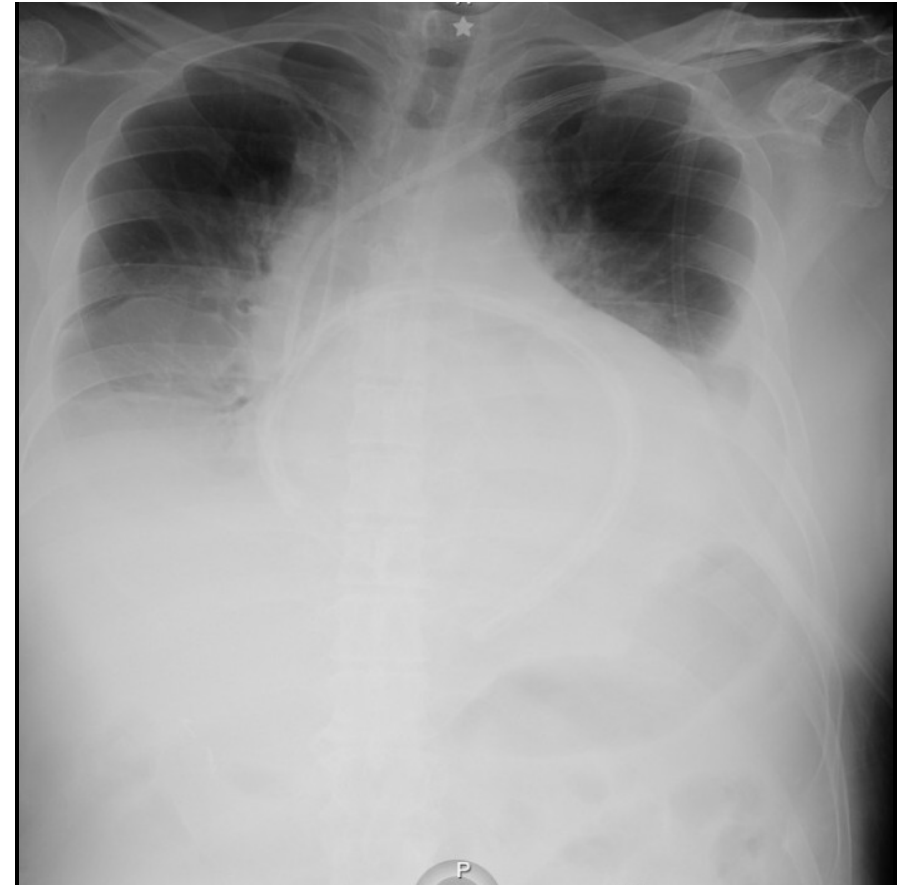

Figura S2. Radiografía de tórax anteroposterior, portátil. Silueta cardíaca globular, marcadamente aumentada de tamaño (imagen «en garrafa»), sugestiva de derrame pericárdico; opacidades basales bilaterales con borramiento de los ángulos costofrénicos, compatibles con derrame pleural. Se observan cables de monitorización superpuestos.